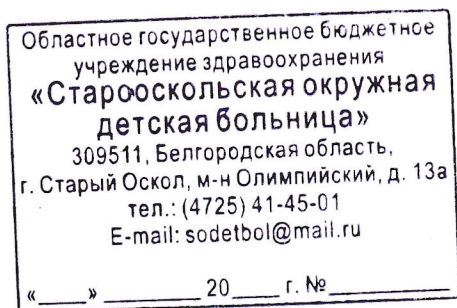




Заключение врача – оториноларинголога

Щербинина Лилия Алексеевна 13.04.2021

Диагноз: Двусторонняя сенсоневральная тугоухость 3 степени. (H90.3)

Осложнения: Другие расстройства развития речи и языка

У ребенка общее недоразвитие речи 1 уровня. В мае 2023 произведено слухопротезирование слуховым аппаратом Oticon Siya. В настоящее время у ребенка затруднено восприятие обращенной речи, осложнен процесс накопления словаря. Слухоречевые возможности ребенка определяют социальную недостаточность.

Рекомендовано: Постоянное наблюдение врача – сурдолога, невролога, коррекции настройки слуховых аппаратов, занятия с сурдопедагогом и логопедом по развитию восприятия устной речи с помощью слуховых аппаратов на базе специализированного реабилитационного центра для детей с нарушением слуха не менее 3 – х раз в год.

10.09.2025

врач - оториноларинголог Глазкова Ю.А.

