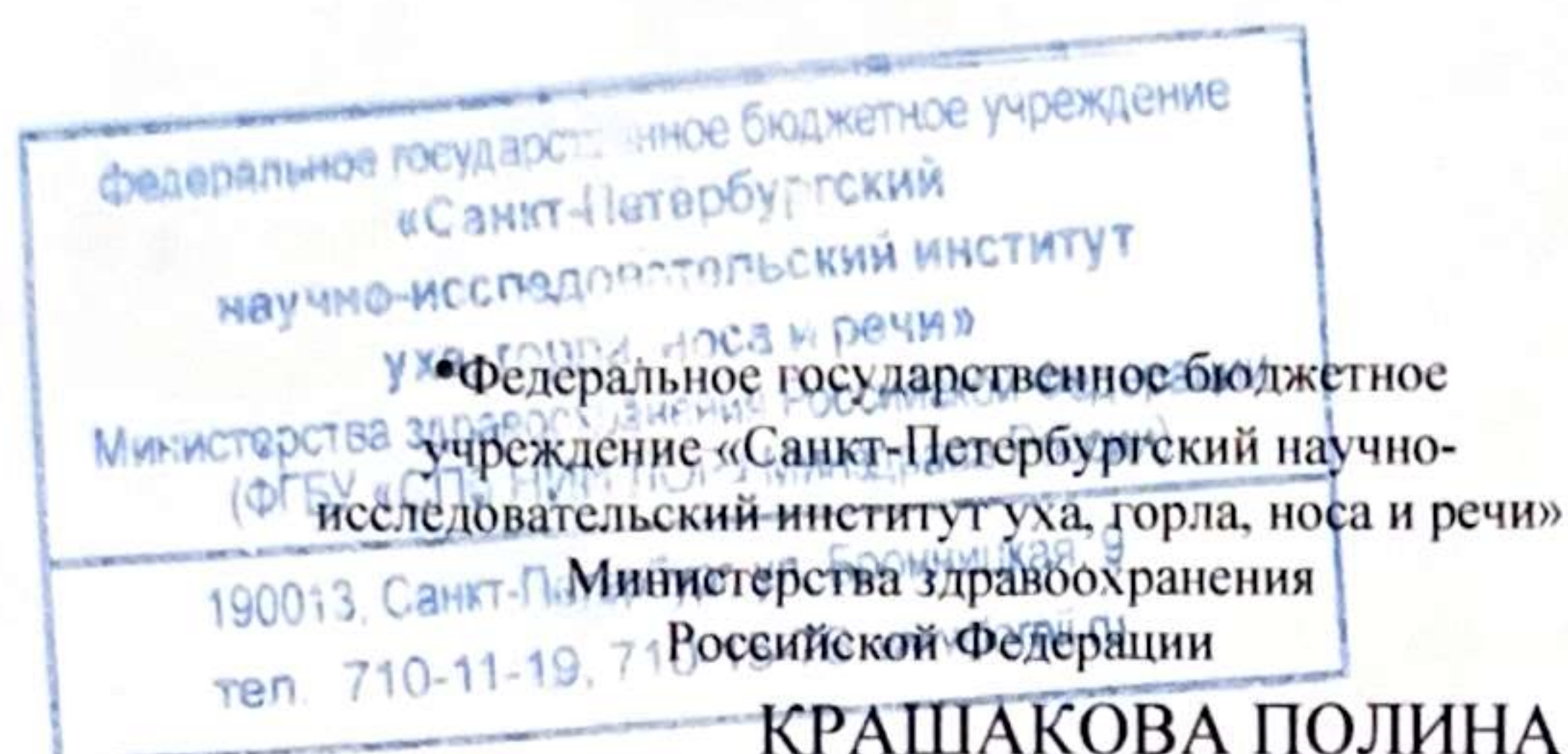




Бронницкая ул., д. 9, Санкт-Петербург, 190013
Тел.: +7 (812) 409-09-09; www.lornii.ru
e-mail: info@niilor.ru

КРАШАКОВА ПОЛИНА АЛЕКСАНДРОВНА № МК 9933-25-С

29.09.2025 ВЫПИСНОЙ ЭПИКРИЗ

Данные о пациенте и времени его пребывания в больнице

Дата рождения: 02.05.2022, 3 года, 4 месяца

Адрес фактического пребывания: Курганская обл. [REDACTED]

Адрес по месту жительства (постоянной регистрации): Курганская обл., [REDACTED]

Источник финансирования: ВМП Бюджет

Дата поступления в стационар: 24.09.2025 10:42

Пациент находился:

с 24.09.2025 10:47 - Отделение реконструктивной хирургии клиники

Дата выписки из стационара: 29.09.2025

Диагноз при поступлении

Основной диагноз: H90.3 Нейросенсорная потеря слуха двусторонняя. Состояние после КИ справа в 2023г

Сопутствующие заболевания: H52.1 Миопия слабой степени

E80.6 Другие нарушения обмена билирубина. Билиарная дисфункция

G96.8 Другие уточненные поражения центральной нервной системы. Лейкоэнцефалопатия. Киста задней черепной ямки

Диагноз при выписке

Основной диагноз: H90.3 Нейросенсорная потеря слуха двусторонняя. Состояние после КИ справа в 2023г

Сопутствующие заболевания: H52.1 Миопия слабой степени

E80.6 Другие нарушения обмена билирубина. Билиарная дисфункция

G96.8 Другие уточненные поражения центральной нервной системы. Лейкоэнцефалопатия. Киста задней черепной ямки

Жалобы

глухота, задержка психо-речевого развития

Анамнез заболевания

Заболевание связывает: глухота, задержка психо-речевого развития с рождения. КИ справа в 2023г.

Операции

A16.25.023.001.002: Кохлеарная имплантация при двусторонней нейросенсорной потере слуха. 25.09.2025

Под ЭТН после инфильтрации мягких тканей S. Ropivacaini 0,25% 10.0 ml с каплями адреналина произведен разрез в заушной области слева. Сформированы и отслоены кожные и мышечно-надкостничные лоскуты. Борами выполнена мастоидотомия, через заднюю тимпанотомию вскрыта барабанная полость. Бором удален навес над окном улитки, обнажена мембрана окна улитки. Борами подготовлено ложе для импланта, отверстия для крепления. Установлен и фиксирован в ложе имплант Cochlear Nucleus CI612 Pin №1020240557573, активный электрод которого через мастоидальную полость, заднюю тимпаностому и предварительно вскрытую в передних отделах вторичную барабанную перепонку полностью введен в улитку. Установлен Contour Advance электрод,

заземляющий электрод. Телеметрия импланта. NRT получено. Заушная рана послойно ушита.
Асептическая давящая повязка.
Хирург Сугарова С.Б.

Исход и результат госпитализации

Исход госпитализации: улучшение

Результат госпитализации: выписан из стационара

Заключение

Режим (ограничение физической нагрузки в течение 10 дней).

Не мыть ребенка в горячей воде 1мес. (исключить ванны, бани, горячий душ).

Явка для подключения импланта и дальнейшей слухо-речевой реабилитации.

Исключить воздействие сильного магнитного поля (рамки металлоискателей в метро, аэропортах и пр.;
МРТ строго по согласованию).

Исключить электропроцедуры на голову и шею (электрофорез, микротоки и пр.).

Хирургическая электрокоагуляция по согласованию.

По уходу за ребенком круглосуточно в стационаре находил(ся)ась, Крашакова София
Анатольевна

Врач-оториноларинголог / _____ / **АНДРИАНОВ АЛЕКСЕЙ ВЛАДИМИРОВИЧ**

Ио Зав. отделением Врач-оториноларинголог / _____ / **ЛАРИОНОВА СОФЬЯ
НИКОЛАЕВНА**

