



Государственное бюджетное учреждение здравоохранения
Республики Мордовия
«АТЯШЕВСКАЯ РАЙОННАЯ БОЛЬНИЦА»

431800, Атяшевский р-н,
р.п.. Атяшево, ул. Первомайская, д. 34
ИНН / КПП 1303046750 / 130301001
ОГРН 6684, ОКПО 01957065,
Тел./ факс: (83434) 2-31-32
E-mail: athrb@moris.ru
№ _____ 17.11.2025 г.

**Выписка
из амбулаторной карты больного**

Ф.И.О.: Хранова Милана Денисовна

Дата рождения: 02.07.2017 г

Место жительства: _____

Место работы: дошкольник

Код МКБ: Т 95.8

Диагноз: Последствия ожога пламенем 1-2-3 ст лица, волосистой части головы, шеи, туловища, обеих верхних конечностей в виде гипертрофических стягивающих рубцов лица, шеи, верхних конечностей.

Жалобы: на умеренные боли в проекции ожоговых рубцов на лице, верхних конечностей; на наличие гипертрофических, постожоговых келлоидных рубцов лица, шеи, верхних конечностей.

Анамнез заболевания: Травма бытовая от 30.06.22 г: взорвался самогонный аппарат. С 30.06.22 г по 11.07.22 г стационарное лечение в отделении реанимации ГБУЗ Республики Мордовия "ДРКБ" с диагнозом: Термический ожог пламенем 1-2-3 ст лица, волосистой части головы, шеи, туловища, верхних конечностей. S=25%. Ожоговая болезнь. В дальнейшем ребенок переведена в ФГБОУ ВО "ПИМУ" г. Нижний Новгород. С 11.07.22 г по 02.08.22 г стационарное лечение в ожоговом отделении ФГБОУ ВО "ПИМУ" г. Нижний Новгород с диагнозом: Ожог пламенем 1-2-3 степени лица, волосистой части головы, шеи, туловища, обеих верхних конечностей на площади 25% поверхности тела (III ст-5%). Ожоговая болезнь. 20.07.22 г операция: свободная кожная пластика гранулирующих ран лица, верхних конечностей 5%. Выписан с улучшением. В дальнейшем находилась под наблюдением хирурга ГБУЗ Республики Мордовия "Атяшевской РБ" амбулаторно. 23.08.22 г консультирована детским хирургом совместно с комбустиологом ГБУЗ Республики Мордовия "ДРКБ": Термический ожог пламенем 1-2-3 степени лица, волосистой части головы, шеи, туловища, обеих верхних конечностей на этапе лечения. Келлоидные рубцы лица, верхних конечностей. Сгибательная контрактура правого локтевого сустава. Рекомендована ЛФК. С 06.09.22 г по 09.09.22 г стационарное лечение в ГБУЗ Республики Мордовия "ДРКБ" с диагнозом: Термический ожог пламенем 1-2-3 степени лица, волосистой части головы, шеи, туловища, обеих верхних конечностей на этапе лечения. Келлоидные рубцы лица, верхних конечностей. Выписана с улучшением: рекомендовано продолжить курс физиотерапевтических процедур и ЛФК. 04.10.22 г консультирована в ФГБОУ ВО "ПИМУ" г. Нижний Новгород: Гипертрофические рубцы лица, верхних конечностей после ожога. Рубцовая сгибательная контрактура правого локтевого сустава 1-2 ст, разгибательные контрактуры лучезапястных суставов 2 ст после ожога. 20.07.2023 г выполнена свободная кожная пластика гранулирующих ран лица, верхних конечностей. 02.11.23 г иссечение гипертрофического рубца области правого локтевого сустава, предплечья и области кистевого сустава, пластика местными тканями, устранение рубцовой синдактилии 2 межпальцевого промежутка правой кисти. 15.11.23 г выполнена лазерная абляция рубцов СО2 лазером на лице, верхних конечностях. 25.03.25 г консультирована в ФГБОУ ВО «ПИМУ» г. Нижний Новгород: показано оперативное лечение в счет квот ВМП региона. 17.06.2025 г операция: устранение рубцовой деформации левого кистевого сустава 1 пальца с аутодермопластикой.

Анамнез жизни: Материально-бытовые условия удовлетворительные. Туберкулез, гепатит, вен. заболевания отрицает. Аллергологический анамнез без особенностей. Перенесенные заболевания: простудные.

Объективно: Состояние удовлетворительное. Сознание ясное. Кожные покровы обычной окраски, чистые. Периферические лимфоузлы не увеличены. В легких дыхание везикулярное, хрипов нет, ЧД 18 в мин. Тоны сердца ясные, ритм правильный, ЧСС 80 в мин. АД 110-70 мм.рт.ст. Язык влажный, чистый. Живот мягкий, безболезненный. Стул и диурез не нарушены.

Местный статус: на лице постожоговые келлоидные рубца: в лобной области слева 6*12 см, в области левой щеки 14*3.0 см; в области правой щеки с переходом на шею 12*14 см, плотные, умеренно болезненные, гиперемированные. На левой верхней конечности келлоидные рубцы в н/3 латеральной поверхности плеча 7*6 см, в области тыльной левого лучезапястного сустава с переходом на тыл кисти 8*9 см. На правой верхней конечности с

н/3 плеча, с переходом на предплечье, кисти циркулярные постожоговые келлоидные рубцы.

Обследована:

Общий анализ крови : Нв 127 г/л, Эритро 4.72*10/л, СОЭ 4 мм/ч, Л 5.6* 10/л, Тромб 256*10/л, сверт 3 мин, кровот 1 мин

Общий анализ мочи: уд.в. 1015, Лейк 2-3 в п зр. белок нет, Эп пл 1-2 в п/зр.

RW : отрицательный.

Биохимический анализ крови : билирубин 5.66 мкмоль/л, АЛТ 13.6, АСТ 22.7, мочевины 3.58 ммоль/л, креатинин 44.5 мкмоль/л, общий белок 78.8 г/л. Сахар крови 4.29 ммоль/л, холестерин 4.46 ммоль/л, ПО 1.31, МНО 1.3, фибриноген 2442 мг/л

Кал на яйца глистов : не обнаружены

Группа крови A(II), Rh(+) положительный

HbsAG, AT к HcV, ВИЧ о: отрицательный

Педиатр : здорова

По рекомендации ФГБОУ ВО «ПИМУ» МЗ РФ показано санаторно-курортное лечение в специализированных санаториях (санаторий Мацеста) 1-2 раза в год

Лечащий врач:

И.С.

Чаткин А.В.



Зам главного врача по ЭВН:

Сузьмина Н.А.



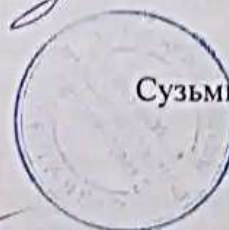

Н.А.

Главный врач:



Карасев В.А.