

Государственное автономное учреждение здравоохранения Тюменской области «Детский
лечебно-реабилитационный центр «Надежда»
Медицинская реабилитация детей с ЗНС (5-й корпус)
625043, Тюменская обл, Тюмень г, Славянская ул, дом № 1, корпус 5
тел.: +7(3452)772092

Выписной эпикриз из медицинской карты стационарного больного № 35000006004483

Уважаемый коллега!

Пациент: Чауш Ника Витальевна

Дата рождения: 19.04.2013

Пол: Женский

Адрес
проживания:

Адрес пациента: Донецкая Народная респ., д. 8, кв. 3

Дата: 10.07.2023 16:00

Находилась в стационаре с 13.06.2023 14:05 по 10.07.2023 16:00

Диагнозы:

МКБ-10	Наименование по МКБ-10	Детализация
Основной		
G80.1	Церебральный паралич со спастической диплегией	ДЦП, спастическая диплегия. GMFCS II. MACS II. CFCSI. FMS- 5-5-4. реабилитационный диагноз: b7353 Тонус мышц нижней половины тела 2, d4551 Преодоление препятствий 02
Сопутствующие диагнозы		
M99.8	Другие биомеханические нарушения	Функциональное укорочение мышц гамстринг группы и трицепсов голени. Сгибательно-пронационная установка правого предплечья и кисти. Биомеханические нарушения, связанные со спастичностью и ретракцией.
M40.1	Другие вторичные кифозы	Нарушение осанки по типу круглой спины.
M21.6	Другие приобретенные деформации лодыжки и стопы	Плоско-вальгусная деформация обеих стоп.

Жалобы: неправильная установка стоп при ходьбе, нарушен рисунок походки, часто спотыкается, запинаясь, речь смазанная.

Анамнез заболевания: Ребенок от 2 беременности, протекавшей на фоне ОРВИ в легкой форме. Роды 1 в 26 недель, оперативные. Вес при рождении 950 гр., ИВЛ 2 недели, ВПК 1 неделю.

ЭЭГ от 09.11.2018: БАГМ в пределах возрастной нормы. Эпиактивности не выявлено.

Моторное развитие: ходит с 4-х лет

Операции 2016, 2017 гг- миофибротомии.

Осмотр нейрохирурга от 17.04.2023: рекомендовано-селективная дорзальная ризотомия в плановом порядке.

Ботулинотерапия 20.04.2023.

Рентгенография ТБС от 12.04.2023: без патологии

Аллергологический анамнез: Неотягощен

Перенесенные заболевания: COVID-19 отрицает.

Объективный статус (при поступлении): Неврологический статус: В контакт вступает, на осмотр реагирует спокойно, на вопросы отвечает, речь предложениями, смазанная. Череп обычной формы. ЧМН: глазные щели D=S, движения глазных яблок в полном объеме, нистагма нет, лицо симметричное в покое, язык по средней линии, тонус дистоничный. Глотание и фонация не нарушены. Мышечный тонус в верхних конечностях повышен в пронаторах D=S. Мышечный тонус в нижних конечностях повышен в сгибателях голени (по Тардье 2 балла). Harmstring тест D=160 градусов S=155 градусов. Мышечный тонус повышен в сгибателях стоп S>D. Дорсифлексия при разогнутом вколленном суставе слева — 5 градусов, справа- 0 градусов. Сухожильные рефлексы, D=S, высокие. Садится самостоятельно, сидит с флексией туловища, со спущенными в коленях ногами. Встает самостоятельно, опора на внутренний свод стоп. Ходит самостоятельно по ровной поверхности, при поворотах требуется поддержка. Опора при ходьбе на широкую основу, слева «носок-пятка». Подпрыгивает на двух ногах до 1 раза, на одной ноге не стоит. Не бегает. Перешагивает с поддержкой за 1 руку.

Проведено лечение: ЛФК индивидуально, включая аппарат для локомоторной терапии в безопорном состоянии «Крисаф», тренажер для нижних конечностей OMEGO с БОС, тренировочная платформа «Галилео», Тренажер реабилитационный для восстановления навыков вертикального стояния и балансирования: Thera-trainer Balo Pediatric, Система PABLO, массаж спины и конечностей (в чередовании), теплолечение на сгибатели стоп, СМТ на разгибатели бедра (m.rectus), магнитотерапия от PMT QS (1,2,3 зона, программа «нейромышечная»), ЭПС- кресло, педагогическая коррекция, глицин 0.1 по 1 таб. 2 раза.

Описание динамики состояния пациента на момент выписки: На фоне проводимого лечения окрепли мышцы туловища, ягодиц, бедер, разгибатели нижних конечностей, снизился мышечный тонус в сгибателях голени и стоп. Повысилась физическая активность, стала активно подниматься и спускаться по лестнице без поддержки, преодолевать препятствия

Исход заболевания: Улучшение

Риск неблагоприятной ситуации: Средний

Рекомендации: 1. ЛФК ежедневно (обучена программе домашней реабилитации)

массаж повторить через 8-10 недель

2. Наблюдение невролога, ортопеда, педиатра

3. МРТ ГМ

4. Использование трости 4-х опорной, регулируемая по высоте, с устройством противоскольжения, использование ходунков заднеопорных при ходьбе

5. ТUTOR на нижние конечности для покоя

6. Ботулинотерапия в октябре 2023 года

7. Пассивная вертикализация не менее 1 часа в день

8. Организация рабочего места из принципа 3*90 (ступни на опоре, колени под углом 90 градусов, фиксация таза, столешница на уровне локтей), исключить позу «белочки»

9. Консультация ортопедов - хирургов для выбора тактики и сроков устранения вторичных ортопедических осложнений

10. После выписки медикаментозное лечение: - амитриптилин 0,025 по 1 таб. на ночь 2 месяца (июль- сентябрь 2023)

- сентябрь 2023 года пантокальцин 0, 25 по 1 таб. 2 раза в день- 1 месяц утро и обед после еды

- октябрь 2023 года церебролизин 2,0 в/м №10

- ноябрь 2023 Пикамилон 0, 05 по 1 таб. 2 раза в день — 1 месяц утро и обед после еды

Пациент ознакомлен со всеми пунктами выше указанных рекомендаций, которые обсуждены совместно с лечащим врачом. Пациент осведомлен о том, что не все рекомендованные лекарственные препараты входят в список льготного обеспечения.

По всем интересующим вопросам Вы можете проконсультироваться по тел.:89923099839

С уважением,

Лечащий врач: Буторина Марина Николаевна

Заведующий отделением: Бунькова С.А. - Зам. главного врача



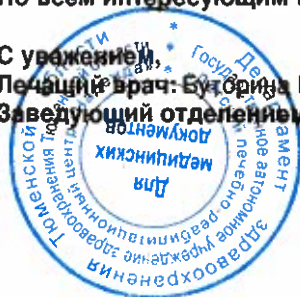

ДОКУМЕНТ ПОДПИСАН ЭЛЕКТРОННОЙ ПОДПИСЬЮ	
	10.07.2023 8:34:38
Сертификат:	00 96 C2 B4 E2 4B 31 96 02 3F 64 4E 86 89 FD D2 64
Владелец:	Буторина Марина Николаевна
Медицинская организация:	ГБУЗ ТО «ДЛРЦ «Надежда»
Действителен:	с 12.05.2023 11:37:00 по 04.08.2024 11:37:00